

ПРЕКЛИНИЧЕСКИЕ ИССЛЕДОВАНИЯ

Апробация препарата ГЕСАВИТ 50 БГ с применением монотерапии

Анкетные данные: собака, лабрадор ретривер, 11 лет, самец, 39 кг

Анамнез: продолжительные, на протяжении нескольких лет, проблемы на коже, многократно чередуются ремиссии и обострения состояния, в прошлом неоднократно использовали актуальные лекарства - различные виды мазей, подробно не специфицированных, поверхностная дезинфекция, АТБ-терапия на протяжении 7-10 дней, как правило, без эффекта

Клиническое обследование: зуд 5-7 степени, эритема и алопеция (покраснение и облысение) в перипальпебральной области, сопровождающиеся кровотечением, конъюнктивит с гнойным экссудатом, эритема между пальцами всех конечностей, в некоторых местах буллы, образование серопурулентного экссудата между пальцами, эритема на боковых поверхностях локтей, алопеция, кожная гипертрофия, гиперпигментация в области седалищного бугра, гипотрихия и образование серозного экссудата, двусторонний рецидивирующий наружный отит

Диагноз: пиотравматический дерматит

До получения результатов гистологии был использован препарат ГЕСАВИТ 50 БГ по 3 таблетки в день в течение 14 дней. В период лечения состояние собаки значительно улучшилось, и без антибиотиков симптомы заболевания уменьшились - см. фото. Далее было проведено комбинированное лечение АТБ-терапия (амоксциллин-клавуланат) + ГЕСАВИТ 50 БГ 3 капсулы.. Ежедневно в течение 5 недель постепенно проявлялось снижение клинических симптомов.



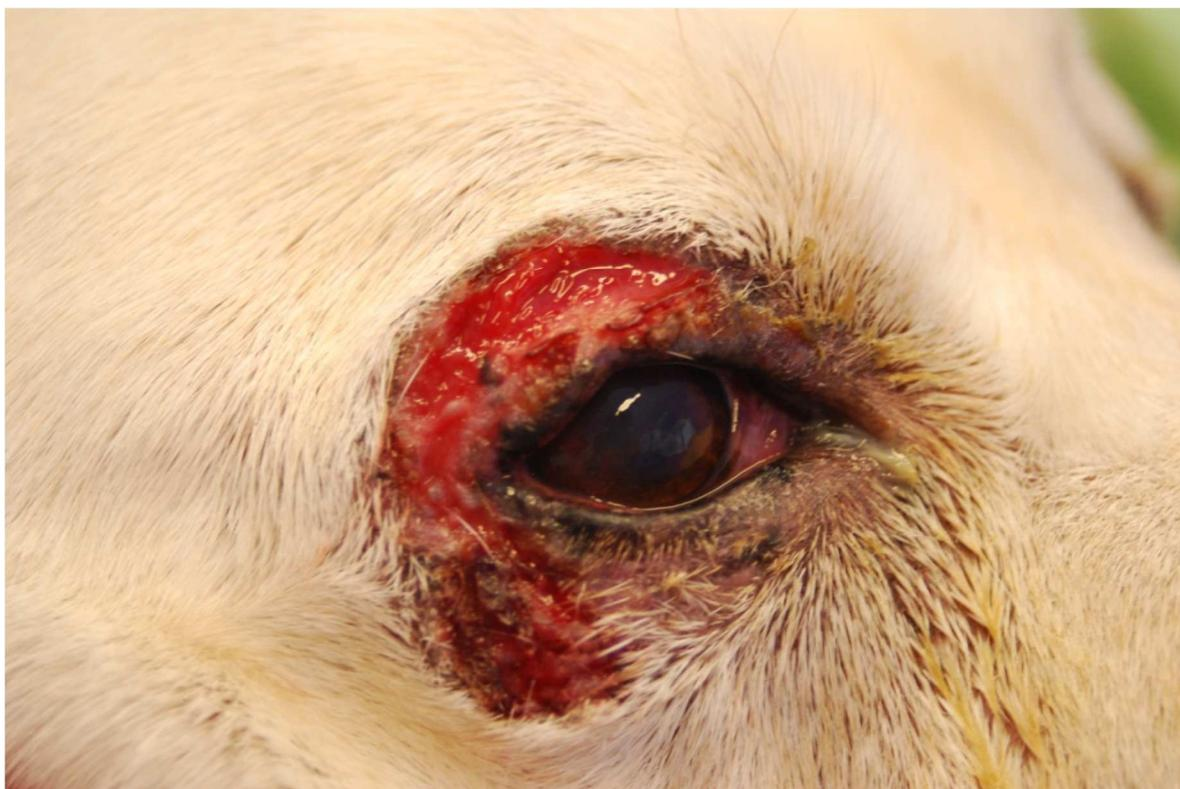

Состояние больного через 14 дней без использования антибиотиков, с применением препарата ГЕСАВИТ 50 БГ по 2 таблетки в день.



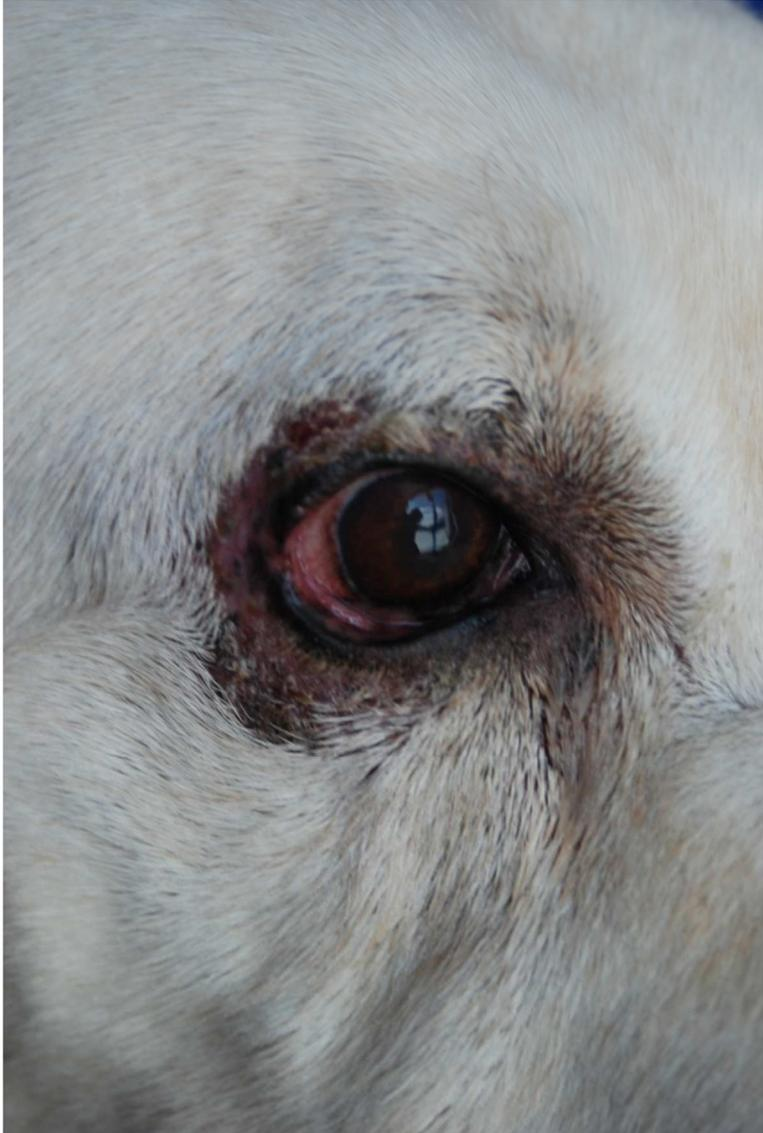

ветеринарная клиника Горска
Доктор ветеринарии
Ростислав Пошта